

ח 5.9 לב וריאות של עוף. בריאה השמאלית החל להשתנות המראה וגם הבשר לקה (שים לב גם להצטברות של מוגלה ע"ג הקצה של הריאה), אמנם הלב נשאר בריא. [תמונה זו היא תמונה בגודל טבעי. התמונות הבאות הן תמונות שהוגדלו לצורך ראיית הפרטים].



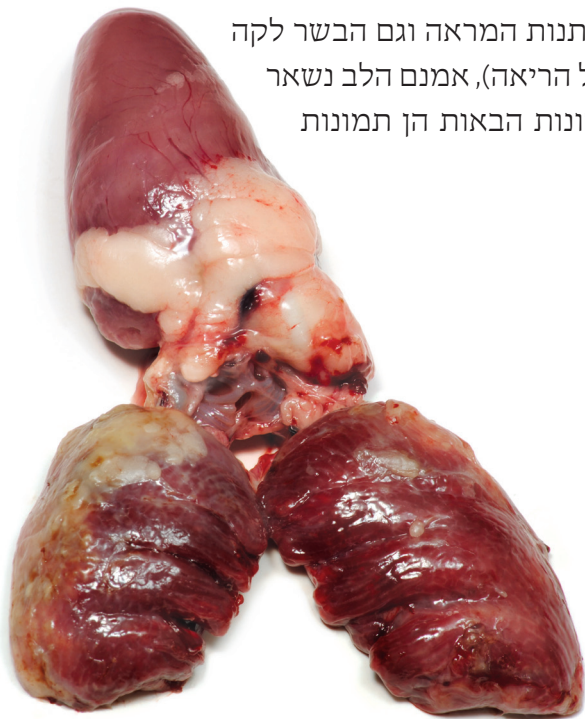

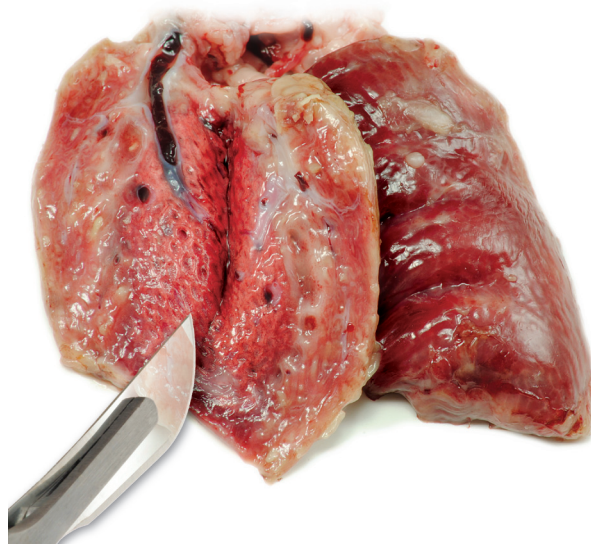

תמונות אלו הם לצורך הדגמה בלבד. לימוד למעשה לצורך בדיקת עופות דורש לימוד מבודק מומחה.

ט 5.9 חתכו את הריאה הפגועה כדי להראות את השטח הפנימי. מרכז הריאה הוא בצבע וורוד דהיינו שאותו איזור בריא. אמנם הקצוות הן בצבע צהוב מחמת הלקות שבבשר.

5.9 י תמונה מוגדלת של הריאות לאחר שחתכו ופתחו לגמרי את הריאה השמאלית. המראה של מרכז הריאה הוא כמראה ריאה פריאה, אך הקצוות מלאות במוגלה שחדרה לתוך הריאה שלקתה. הקו הסגול שבמרכז הריאה הוא סמפון שהתמלא בדם שנכנס לריאה בשעת השחיטה.

